DIAGVET Imágenes Médicas Veterinarias

Nomb:4203_C,Crioll... Animal:Puppy
Servidor:UBa-Alcaldia ...
ID:20231123-282-23 Nº:4203_Malu Mas...
Edad:3Meses
Sexo:Macho

Telephone:
Fax:
Web:
Asociado: Javier Eduardo Nieto...

Abdomen

Fecha Exam: 23/11/2023
Médico ref: Stefanny Barajas
Equipo usado: Mindray Animal Medical Z60 Vet

Indicaciones y datos clínicos

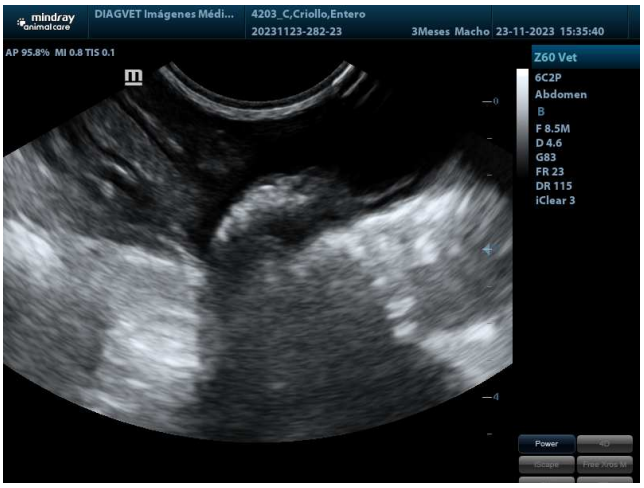
Descripción estud: Valoracion abdominal general

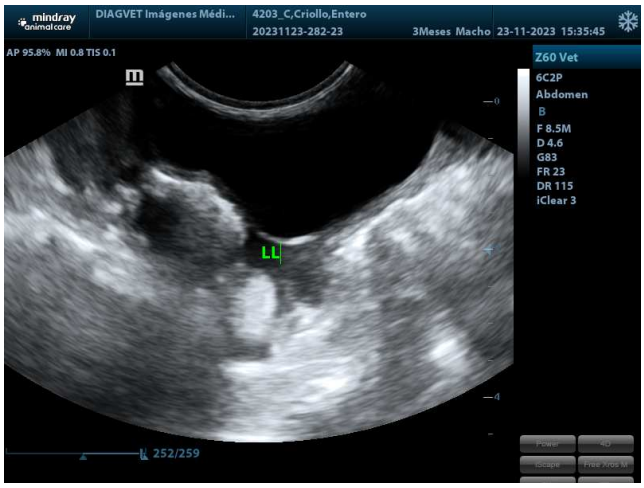
Coment clínicos: Vx abd gen. Ictericia, anemia

Las mediciones 2D

Right Riñón	Izquierda Riñón
L renal: 5.25cm	L renal: 4.89cm
H renal: 2.23cm	H renal: 2.59cm
W renal: 0.11cm	W renal: 0.18cm
Vol renal: 0.61cm³	Vol renal: 1.09cm³
Corteza: 0.54cm	Corteza: 0.50cm

Imagen ecografía





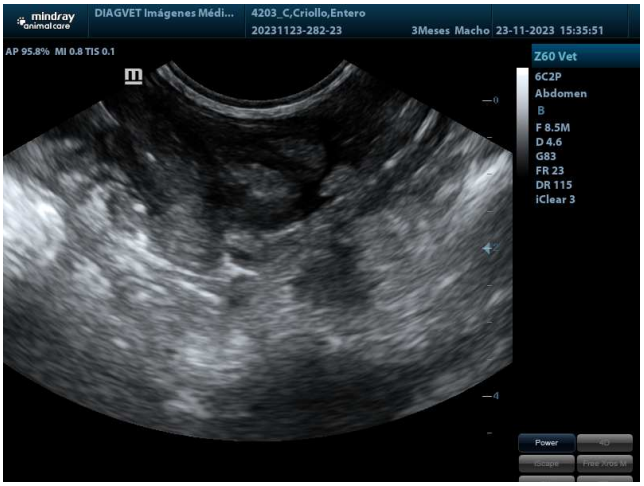
Nomb:4203_C,Criollo,Entero Animal:Puppy Servidor:UBa-Alcaldia Bucaramana
ID:20231123-282-23 Nº:4203_Malu Mascotas Edad:3Meses Sexo:Macho

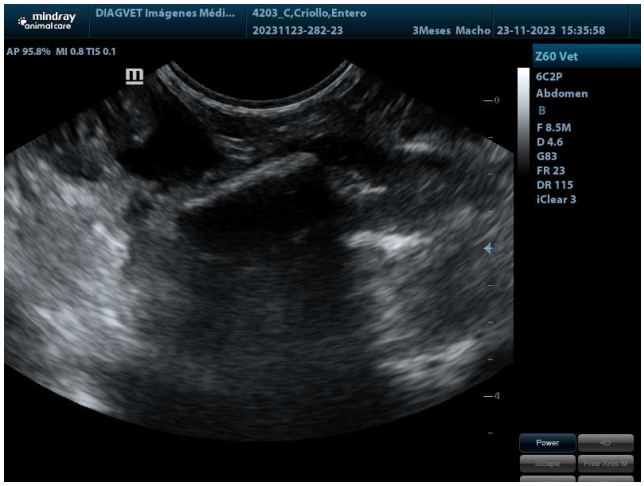
Abdomen

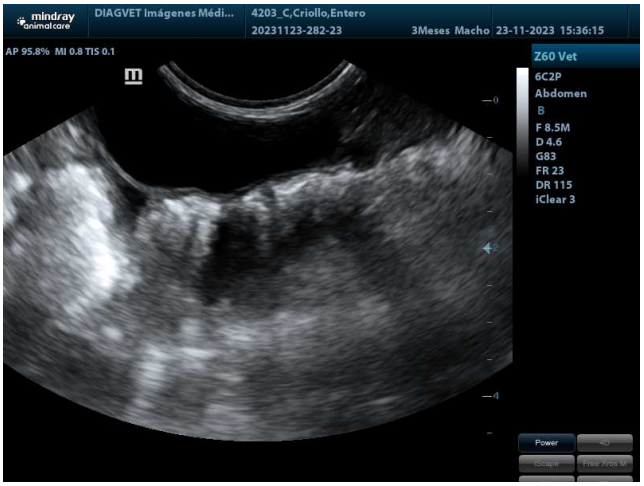
Fecha Exam:23/11/2023 Médico ref:Stefanny Barajas

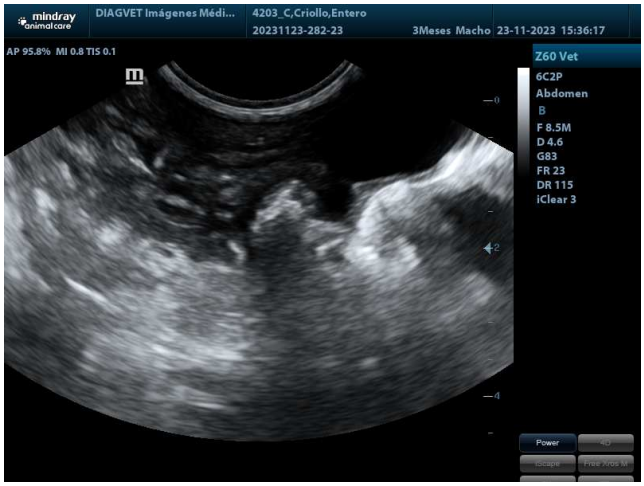
Abdomen - 2 / 6 Pág.

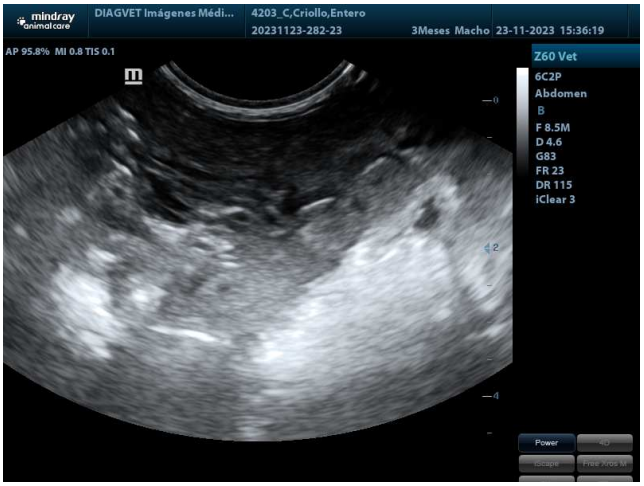
Imagen ecografía

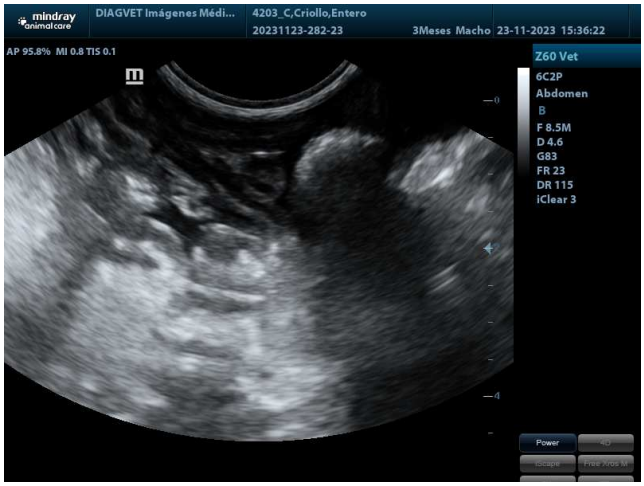












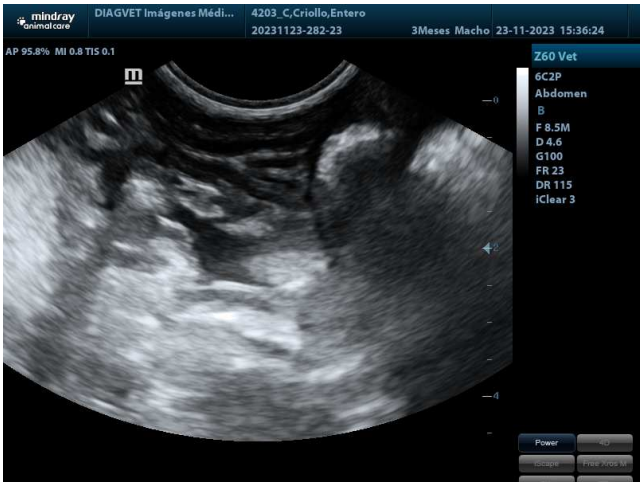
Nomb:4203_C,Criollo,Entero Animal:Puppy Servidor:UBa-Alcaldia Bucaramana
ID:20231123-282-23 Nº:4203_Malu Mascotas Edad:3Meses Sexo:Macho

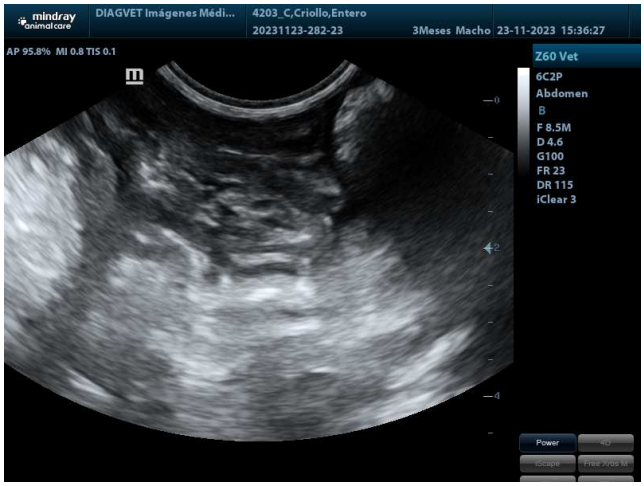
Abdomen

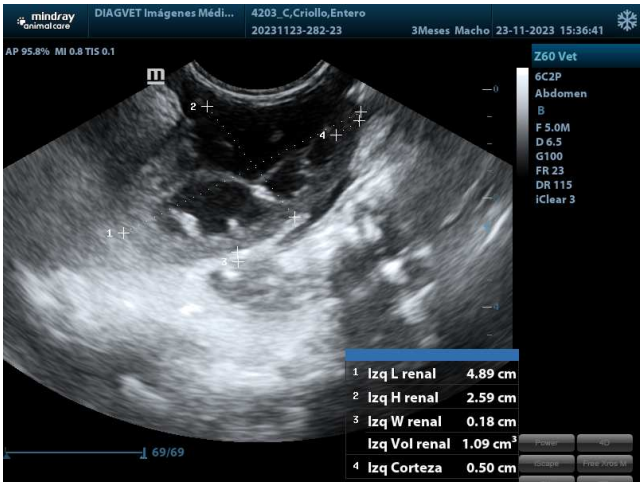
Fecha Exam:23/11/2023 Médico ref:Stefanny Barajas

Abdomen - 3 / 6 Pág.

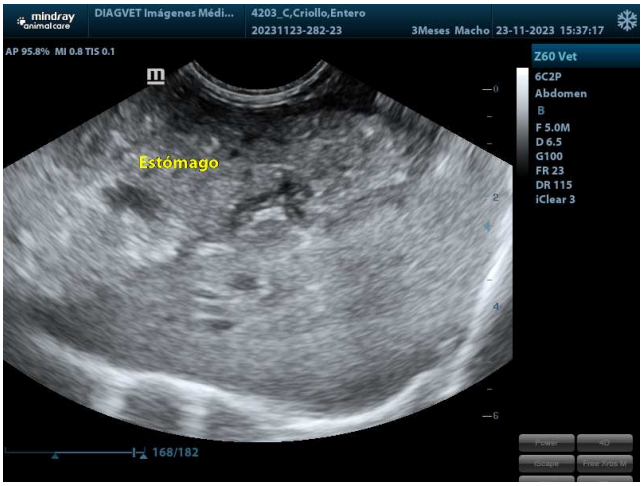
Imagen ecografía

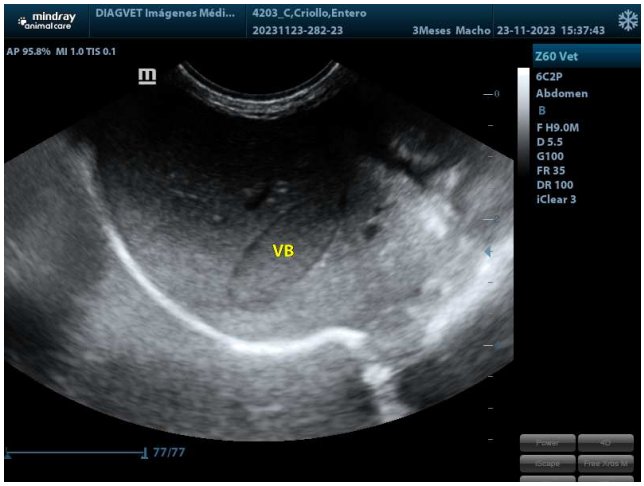












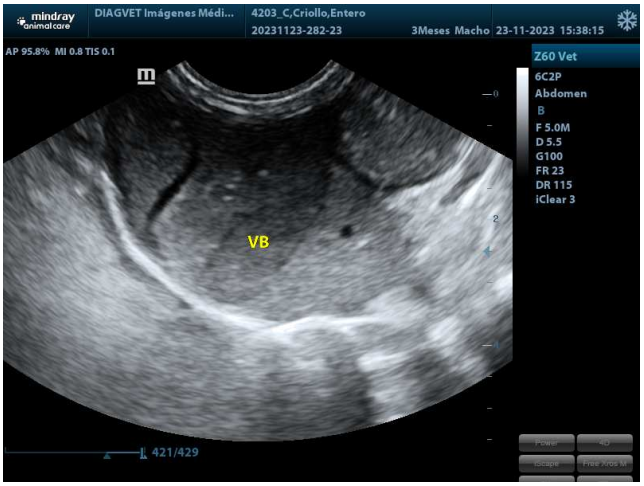
Nomb:4203_C,Criollo,Entero Animal:Puppy Servidor:UBa-Alcaldia Bucaramana
ID:20231123-282-23 Nº:4203_Malu Mascotas Edad:3Meses Sexo:Macho

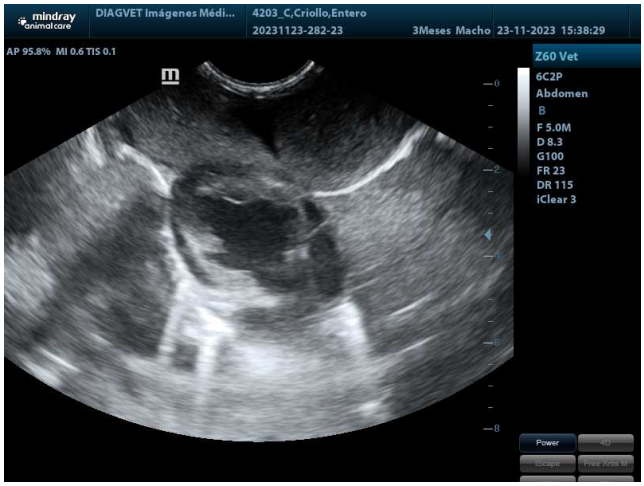
Abdomen

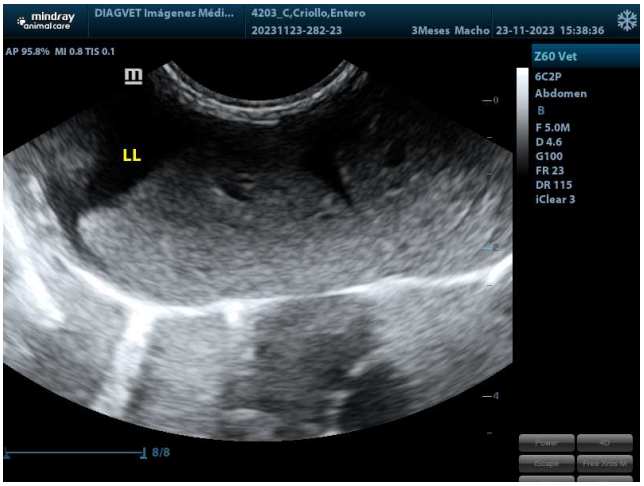
Fecha Exam:23/11/2023 Médico ref:Stefanny Barajas

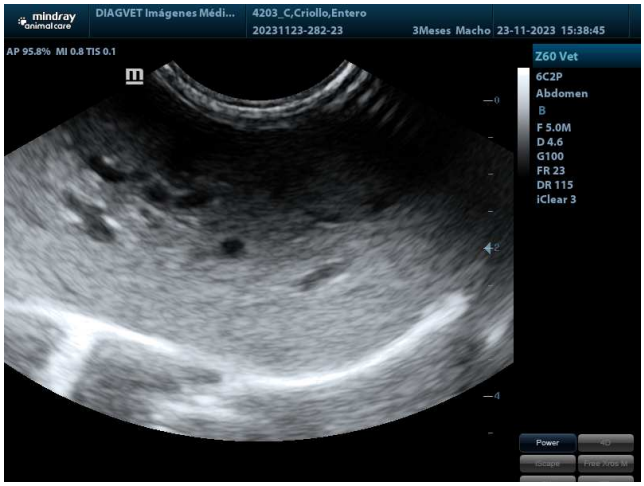
Abdomen - 4 / 6 Pág.

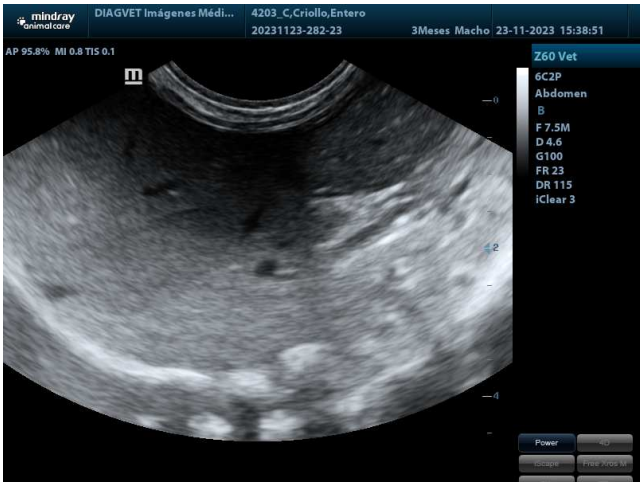
Imagen ecografía

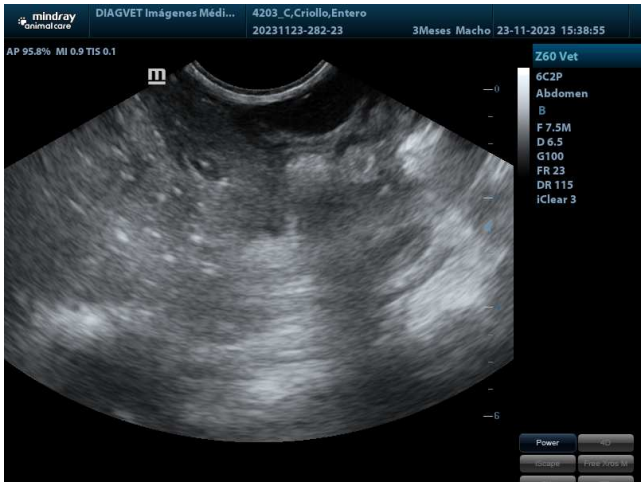












Nomb:4203_C,Criollo,Entero Animal:Puppy Servidor:UBa-Alcaldia Bucaramana
ID:20231123-282-23 Nº:4203_Malu Mascotas Edad:3Meses Sexo:Macho

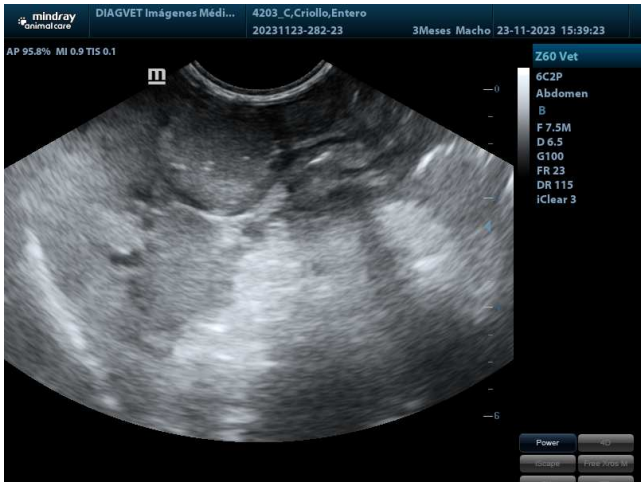
Abdomen

Fecha Exam:23/11/2023 Médico ref:Stefanny Barajas

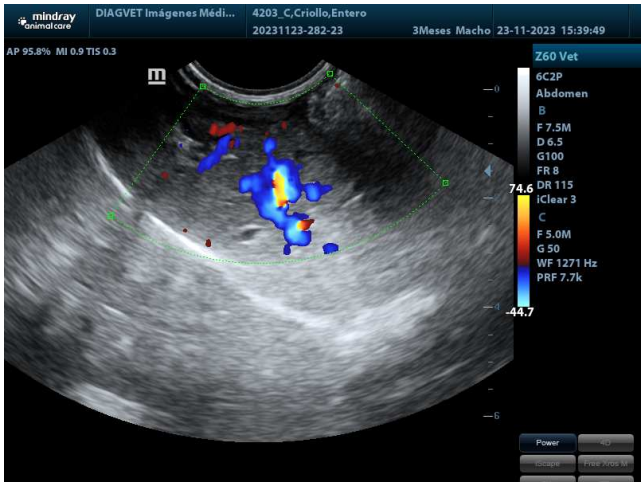
Abdomen - 5 / 6 Pág.

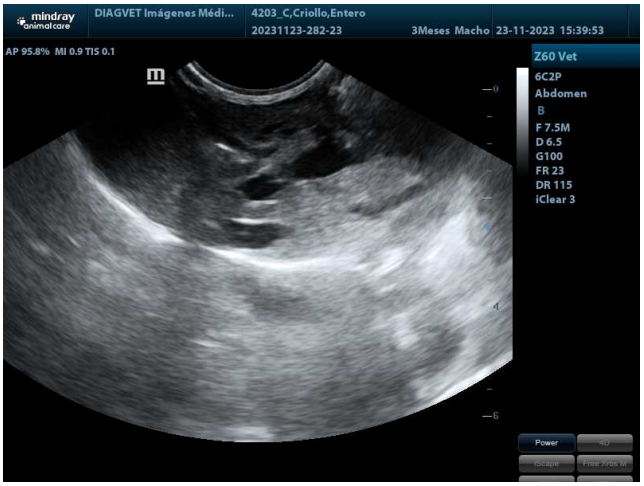
Imagen ecografía

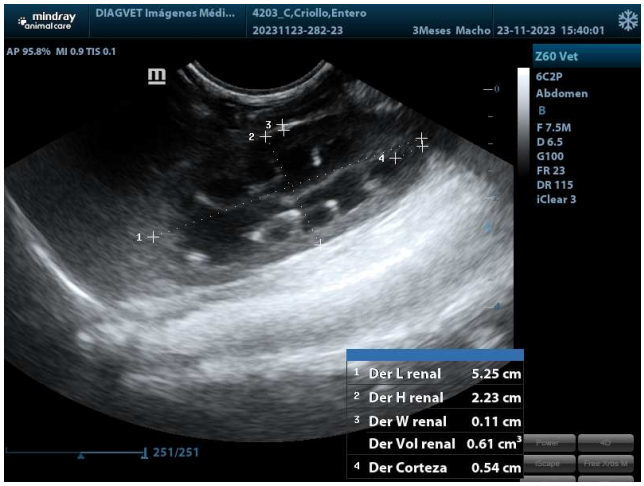












Nomb:4203_C,Criollo,Entero Animal:Puppy Servidor:UBa-Alcaldia Bucaramana
ID:20231123-282-23 Nº:4203_Malu Mascotas Edad:3Meses Sexo:Macho

Abdomen

Fecha Exam:23/11/2023 Médico ref:Stefanny Barajas

Abdomen - 6 / 6 Pág.

Comentarios:

Paciente canino macho cachorro criollo entero de 3 meses de edad que acude a la consulta para valoración ecográfica abdominal general.

A la exploración del hipogastrio se identifica la vejiga con pared delgada, en el lumen contenido anecoico sin turbidez. Dorsal a la vejiga se identifica el colon distendido, con sombras hiperecogenicas que sugieren presencia de gas y abundante contenido mucoso a nivel luminal. En asas intestinales se identifica presencia de contenido mucoso abundante y gas. se identifica presencia de liquido libre en muy bajo volumen.

A la exploración del mesogastrio se identifican asas intestinales con presencia de gas y abundante contenido mucoso generalizado, sin presencia de estructuras qu esugieran cuerpos extraños o cambio en la disposición de los segmentos intestinales. El bazo se identifica con parenquima lhomogeneo capsula lisa, delgada y fina. Ambos riñones se identifican conservados en morfologíay ecogencidad, manteniendo la relación corteza-médula.

A la exploración del epigastrio se identifica el hígado con parenquima evidentemente congestivo, con patron canalicular, con patron vascular congestivo, con lobulos levemente separados por liquido libre. La vesicula biliar se identifica levemente distendida, con pared engrosada, con presencia de abundante contenido con evidente enlodamiento. El estómago se identifica con pared levemente engrosada, contenido luminal abundante de aspecto hiperecogenico sugestivo de presencia de gas. No se observan lateraciones que sugieran cambios en pancreas.

Recomendaciones: Manejo clínico y farmacologíco del paciente. Examenes complementarios. Atención a liquido libre. Atención a presencia de contenido mucoso en tracto intestinal. Evaluación y seguimiento de función hepática. Considerar enlodamiento.

Tratamiento: De acuerdo al criterio del profesional veterinario.

Firma (sello): Javier Eduardo Nieto Pico MVZ
TP:17907

Fecha firma: 23/11/2023